Rechtsherzkatheter – Druck in der Lungenarterie





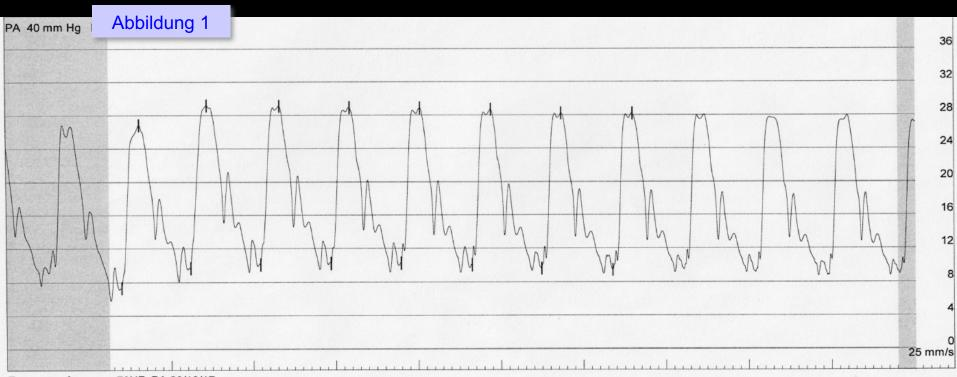

Rechtsherzkatheter – Druck in der "Lungenkapillare"

